

Mundschleimhaut-Krebs

Spinaliom, endophytisch



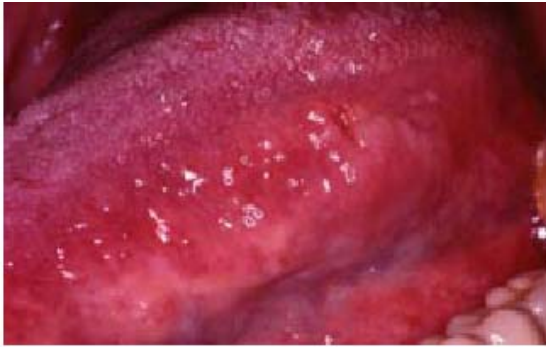

Spinaliom, exophytisch



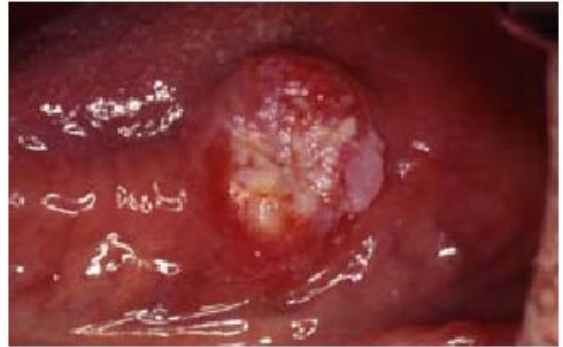

Spinaliom, Zahnrand



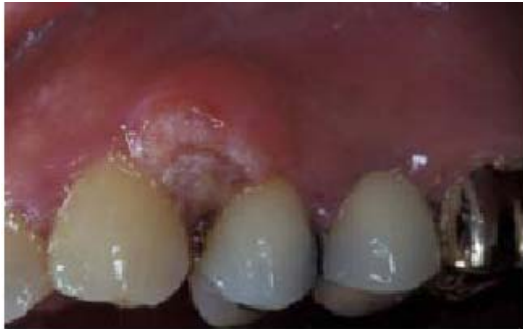

Spinaliom, Mundschleimhaut



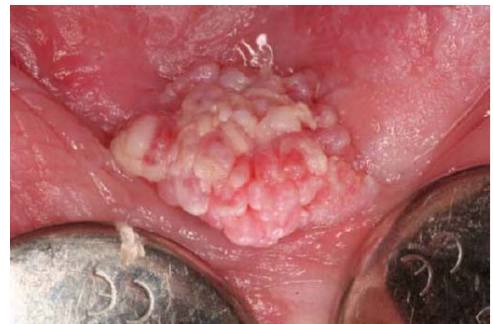

Cheilitis actinica



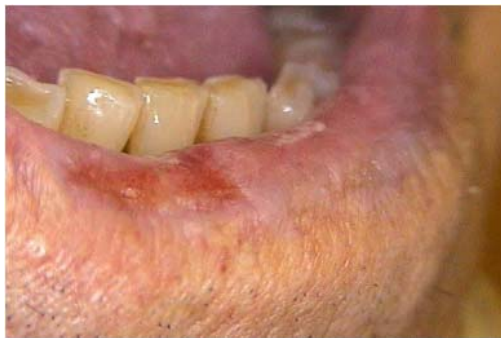

Cheilitis actinica



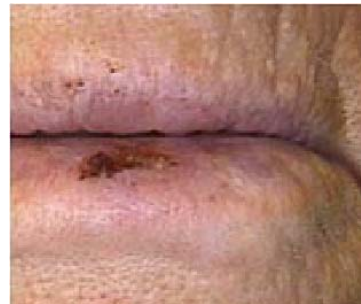

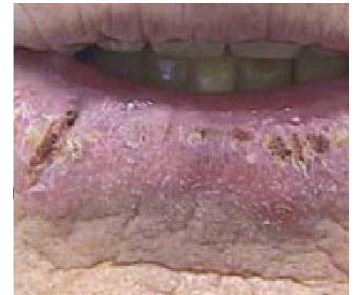

Spinaliom, Zahnleiste



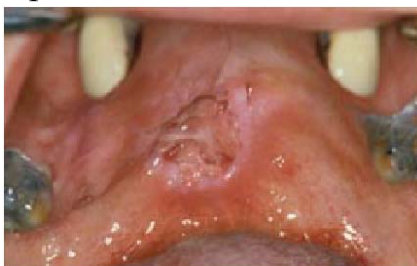

pT	Histologische Definition	Metastisierungsrate
pT1-3a	begrenzt auf Dermis und Tumordicke bis 2 mm	0%
pT1-3b	begrenzt auf Dermis und Tumordicke von mehr als 2mm, aber nicht mehr als 6 mm	ca. 6%
pT1-3c	Invasion der Subkutis und/oder Tumordicke mehr als 6 mm	ca. 20%
pT4a *	6 mm oder weniger	ca. 25 %
pT4b *	mehr als 6mm	bis ca. 40 %

Krebs-Entstehung

